

Protézo-venózní píštěl

Červen 2024: Protetický zkrat je průchodný s jen drobnými nerovnostmi na venózním raménku (červená šipka) a nevýznamnou stenózou ve venózní anastomóze (modrá šipka).



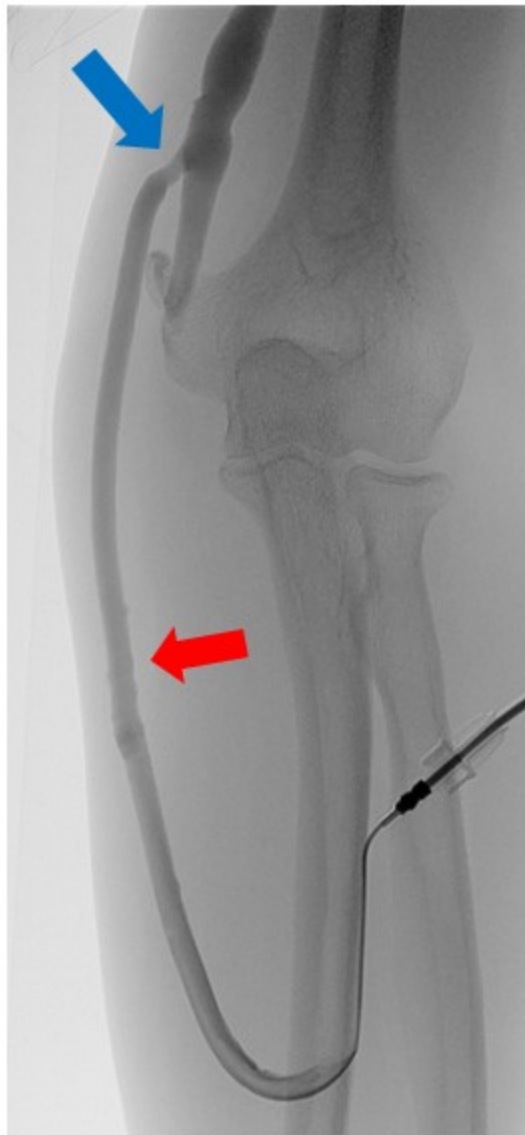

Březen 2025:

Po vpichu do protézy se vytvořila píštěl (zelená šipka) z venózního raménka protézy do povrchových žil předloktí (hnědá šipka) s výtokem do v.basilica (žlutá šipka). Následně došlo k uzávěru výtokové části venózního raménka pravděpodobně z důvodu stenózy ve venózní anastomóze (pahýl ven. raménka a pahýl venózní anastomózy označeny fialovou šipkou) a jedna z povrchných žil (hnědá šipka) hypertrofovala. Díky protézo-venózní píštěli zůstala větší část protézy průchodná a může být ještě využívána k dialýze.

